



Lo que el eccema numular esconde, a propósito de un caso.

Miriam Bermúdez Bejarano¹, Gemma Vicens Novell¹, Nadine Blanco Toledano¹, Manuel Galán Gutiérrez⁴, Antonio José Vélez Garía-Nieto⁴, Carmen Moreno Aguilar^{1,2,3}.

1. Hospital Universitario Reina Sofía, Servicio de Alergología. Córdoba, Córdoba, España
2. IMIBIC, Córdoba, Córdoba, España
3. Red ARADyAL, Madrid, Madrid, España
4. Hospital Universitario Reina Sofía, Servicio de Dermatología. Córdoba, Córdoba, España.



INTRODUCCIÓN

El **eccema numular** es una enfermedad crónica e inflamatoria de la piel caracterizada por lesiones ecematosas redondeadas que en ocasiones puede ser manifestación de una **dermatitis de contacto**. Se cree que muchos factores son responsables, entre otros, un trasfondo atópico.

MATERIAL Y MÉTODOS



66 años

Antecedentes personales:

- HTA
- DM II
- Insuficiencia Venosa Crónica
- Atopia



-Betametasona tópica
-Neomicina tópica
-Septomida Spray (Sulfato de zinc 2%, sulfato aluminico-potásico 2% y sulfato de cobre 1%)



¿Dermatitis alérgica de contacto?

Juicio Clínico: Dermatitis ecematososa con morfología de eccema numular sobre úlcera venosa exudativa resistente a tratamiento tópico

RESULTADOS



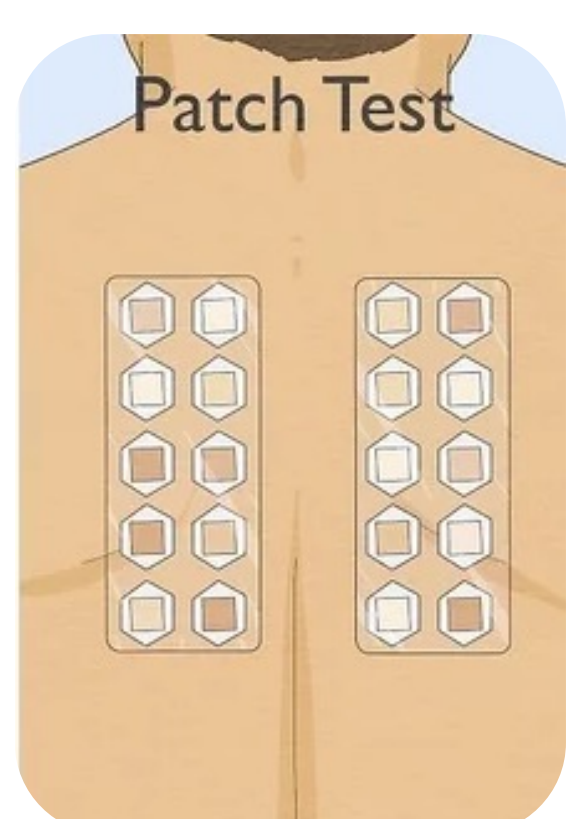

Sulfato de neomicina
(+++)
Dicromato potásico
(+++)



Dermatitis de contacto alérgica con sensibilización a sulfato de neomicina y dicromato potásico y **eccema numular** sobre **úlceras venosas crónicas**.



Evitar el uso de productos que pudieran contener **sulfato de neomicina** o **dicromato potásico**.



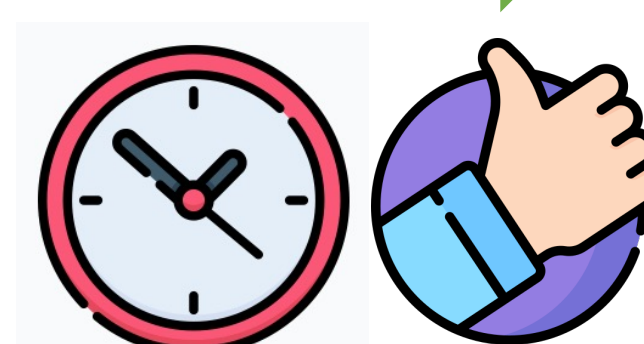

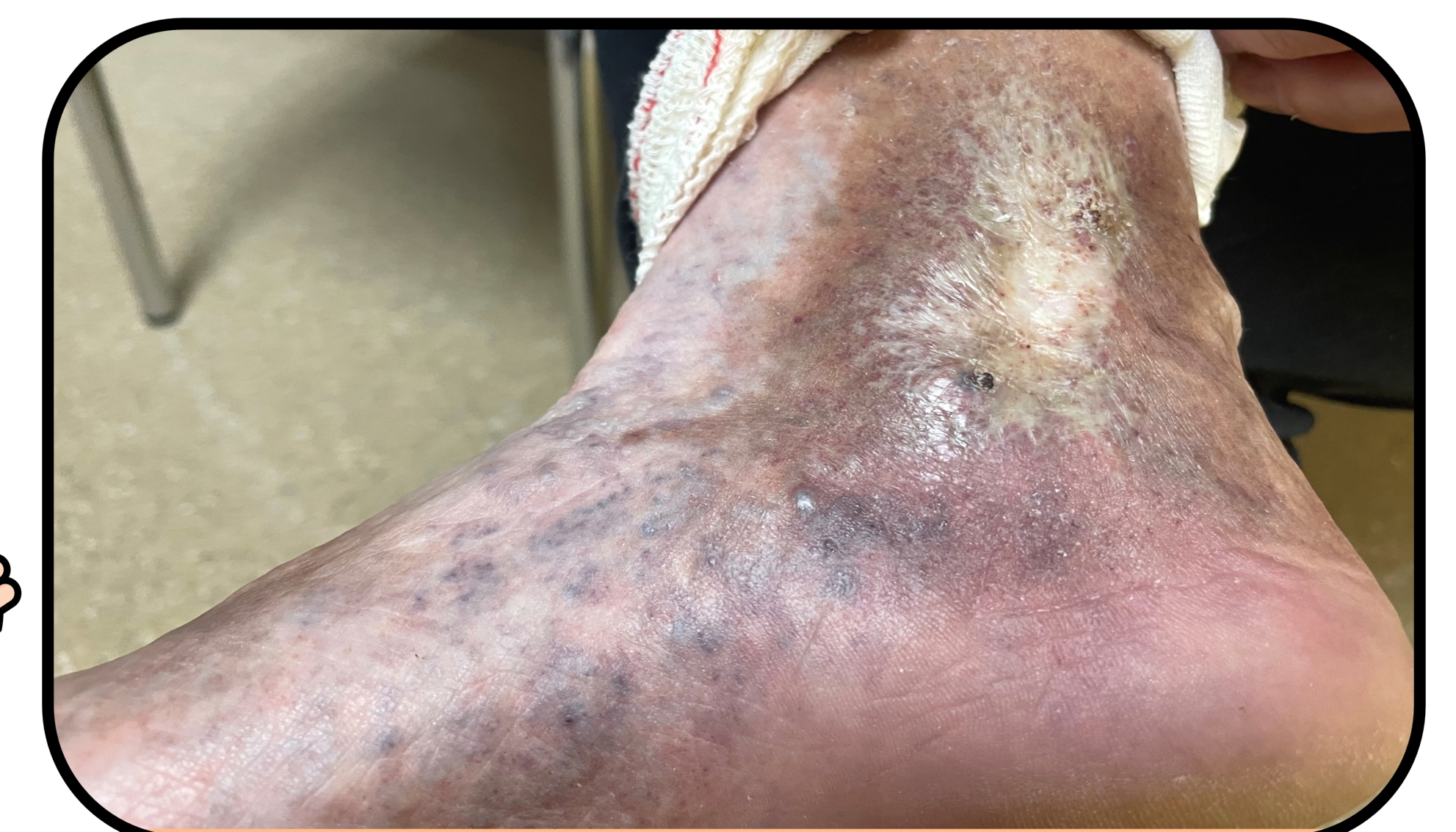

CONCLUSIONES



- El eccema numular es una variante clínica de presentación de los eccemas bastante característico de los pacientes con dermatitis atópica, incluso considerándose una variante fenotípica de ellos.
- Clásicamente, se ha atribuido a la sobreinfección estafilocócica en piel predispuesta.
- Cada vez aparece más literatura sobre su posible etiología alérgica.